

Vômer

[Fernando Abreu Anatomia](#) 0 setembro 5 2018



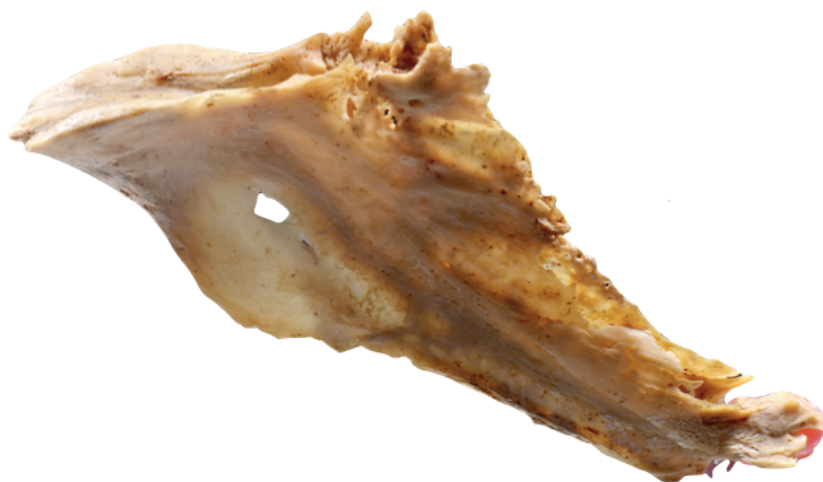

Osso ímpar, que ajuda na formação do septo nasal, é uma **Lâmina pentagonal**.



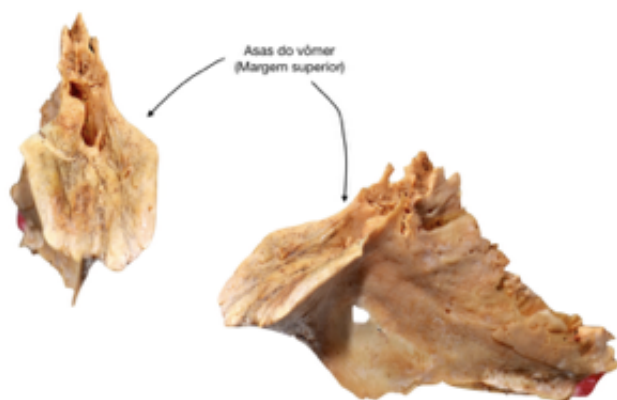

Asas do vômer – Margem superior (se articulam com a crista esfenoidal inferior no corpo do esfenoide).

Margem posterior do vômer (limita os coanos).

Margem ântero-superior (se articula com a lâmina perpendicular do etmoide)

Vista superior e latero-superior

Margem ântero-inferior (se articula com a crista incisiva)

Margem inferior (acima da crista nasal).

- **Sulco nasopalatino** (caminha de cima para baixo e de trás para diante, em direção ao forame incisivo).



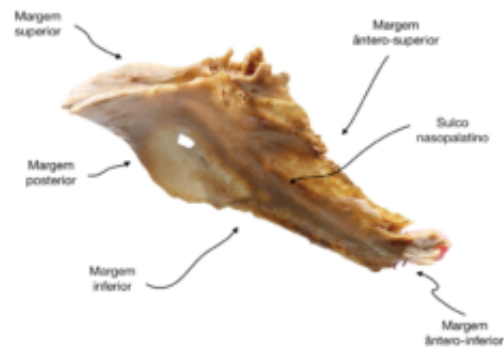

Vista lateral



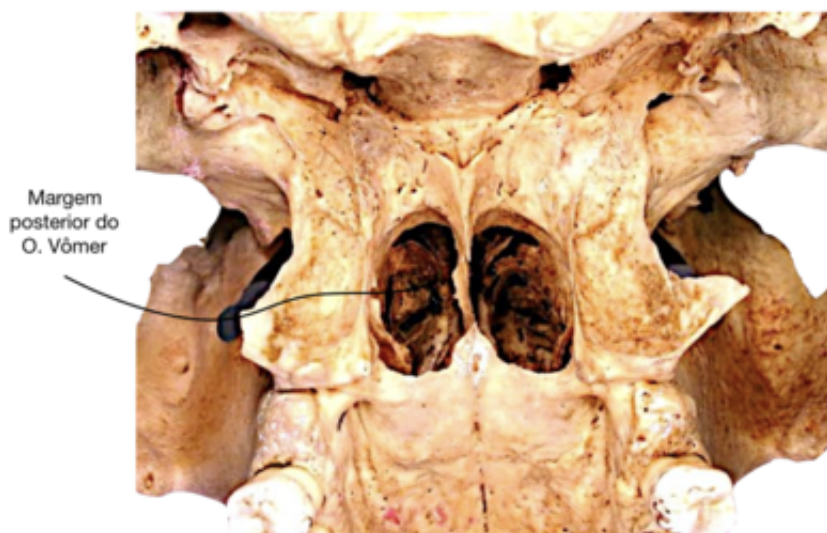

Abertura posterior da cavidade nasal